



SLOVENSKÝ RETRIEVER KLUB

Štefánikova č. 10, 811 05 Bratislava, reg.č. VVS/1-900/90-7634, č.ú. 11489577/0900, IČO 31787355, DIČ 2021393330

Vyhodnotenie röntgenogramov bedrových kĺbov na dyspláziu bedrových kĺbov (DBK) u psov podľa FCI Radiographic Evaluation of the Hip Joints For HD in dogs according to FCI

1. ÚDAJE O PSOVI (information about the dog):

Meno psa (Dog's name):	_____				
Plemeno (Breed):	_____	Dátum narodenia (Date of birth):	_____	Pohlavie (Sex):	_____
Číslo zápisu v plemennej knihe (Registration number in pedigree book):	_____				
Číslo tetovania alebo číslo mikročipu (Tattoo number or Microchip number):	_____				
Otec (Father):	_____				
Matka (Mother):	_____				
Meno majiteľa (Owner's name):	_____	Telefón (Phone no.):	_____		
Adresa (Address):	_____				

Kontrola identifikácie psa (Dog's identification control):

Potvrdzujem pravosť údajov (I confirm, that the informations stated above are correct):

podpis majiteľa (the owner's signature) _____

2. ÚDAJE O RTG VYŠETRENÍ (Radiographic exam information):

Dátum zhotovenia röntgenogramu (Date of radiograph):	_____		
Zhotovil (Radiograph performed by – name, licence number):	_____		
Adresa (Address):	_____		
Kontakt (Contact):	_____	Pečiatka a podpis (Stamp and signature):	_____

3. VYHODNOTENIE RTG – DBK

Dysplázia bedrového kĺbu

Radiographic Evaluation (Hip dysplasia–HD)

A - bez DBK (without HD)

B - hraničná (on borderline)

C - slabá DBK (mild HD)

D - stredná DBK (moderate HD)

E - ťažká DBK (severe HD)

Výsledok (result)

vpravo

(right)

R

vľavo

(left)

L

Celková anestézia (General Anaesthesia) dysplázia bedrových kĺbov (Hip dysplasia)

anestetikum
(anaesthetic)

dávka v mg.kg⁻¹
(dose in mg.kg⁻¹)

Kvalita röntgenogramu:
(Quality of X-ray)

a. veľmi dobrá
a. very good

b. dobrá
b. good

c. nevyhovujúca
c. insufficient

Poloha na röntgenograme:
(Position in X-ray)

a. veľmi dobrá
a. very good

b. dobrá
b. good

c. nevyhovujúca
c. insufficient

Dátum hodnotenia: _____
(Date of evaluation)

pečiatka a podpis – hodnotiteľ
(stamp and signature of examiner)



SLOVENSKÝ RETRIEVER KLUB

Štefánikova č.10, 811 05 Bratislava, reg.č.VVS/1-900/90-7634, č.ú.11489577/0900, IČO 31787355, DIČ 2021393330

Vyhodnotenie röntgenogramov laktových kĺbov na dyspláziu laktových kĺbov (DLK) u psov podľa FCI – IEWG Radiographic Evaluation of the Elbow Joints For ED in dogs according to FCI - IEWG

1. ÚDAJE O PSOVI (information about the dog):

Meno psa (Dog's name):	_____				
Plemeno (Breed):	_____	Dátum narodenia (Date of birth):	_____	Pohlavie (Sex):	_____
Číslo zápisu v plemennej knihe (Registration number in pedigree book):	_____				
Číslo tetovania alebo číslo mikročipu (Tattoo number or Microchip number):	_____				
Otec (Father):	_____				
Matka (Mother):	_____				
Meno majiteľa (Owner's name):	_____	Telefón (Phone no.):	_____		
Adresa (Address):	_____				

Kontrola identifikácie psa (Dog's identification control):

Potvrďujem pravosť údajov (I confirm, that the informations stated above are correct):

podpis majiteľa (the owner's signature) _____

2. ÚDAJE O RTG VYŠETRENÍ (Radiographic exam information):

Dátum zhotovenia röntgenogramu (Date of radiograph):	_____		
Zhotovil (Radiograph performed by – name, licence number):	_____		
Adresa (Address):	_____		
Kontakt (Contact):	_____	Pečiatka a podpis (Stamp and signature):	_____

3. VYHODNOTENIE RTG-DLK (dysplázia laktových kĺbov)

Radiographic Evaluation (Elbow dysplasia - ED)	vpravo (right)	vľavo (left)
Artróza (0, 1, 2, 3)	_____	_____
Skleróza trochl. zárezu ±	_____	_____
NPA ±, susp.	_____	_____
FPC ±, susp. Fragmented processus coronoideus medialis(FPC) ±, susp.	_____	_____
OCD ±,	_____	_____
Inkongruita v kĺbe ±	_____	_____
Iný nález	_____	_____
Výsledok (result)	<div style="border: 1px solid black; width: 60px; height: 60px; margin: 0 auto;"></div> R	<div style="border: 1px solid black; width: 60px; height: 60px; margin: 0 auto;"></div> L

Dysplázia laktového kĺbu (Elbow dysplasia - ED)

- 0 - bez DLK (without ED)
1. stupeň - slabá DLK (mild ED)
2. stupeň - stredná DLK (moderate ED)
3. stupeň - ťažká DLK (severe ED)

Celková anestézia (general anaesthesia) dysplázia laktových kĺbov (elbow dysplasia)

anestetikum
(anaesthetic)

dávka v mg.kg⁻¹
(dose in mg.kg⁻¹)

Kvalita röntgenogramu: (Quality of X-ray)	a. veľmi dobrá a. very good	b. dobrá b. good	c. nevyhovujúca c. insufficient
Poloha na röntgenograme: (Position in X-ray)	a. veľmi dobrá a. very good	b. dobrá b. good	c. nevyhovujúca c. insufficient

Dátum hodnotenia: _____
(Date of evaluation)

pečiatka a podpis – hodnotiteľ
(stamp and signature of examiner)



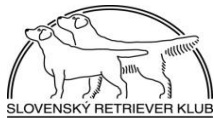

SLOVENSKÝ RETRIEVER KLUB

Štefánikova č.10, 811 05 Bratislava, reg.č.VVS/1-900/90-7634, č.ú.11489577/0900, IČO 31787355, DIČ 2021393330

POTVRDENIE O RTG VYŠETRENÍ NA OSTEOCHONDROSIS RAMIEN CERTIFICATE OF RADIOLOGICAL SHOULDERS OCD EXAMINATION

Pes plemeno / Dog Breed: _____		
Pohlavie / Sex: _____	Dátum narodenia / DOB: _____	Farba / Colour: _____
Meno a chov.stanica / Name and the kennel: _____		
Číslo zápisu v plemennej knihe / Registration at stoodbook: _____		
Tet. číslo / Tattoo: _____	Čip / Chip: _____	
Majiteľ / Owner		
Meno / Name: _____		
Adresa / Adress: _____		
Telefón / Phone: _____		
E-mail: _____		

Vyšetrenie / Examination

RTG snímky vyhotovené dňa / X-Rays made on: _____

Meno veterinárneho lekára - zhotoviteľa RTG snímok / Name of veterinary surgeon submitting radiograph: _____

Potvrdzujem, že rontgenogram ramenných kĺbov psa uvedeného a identifikovaného vyššie, zhotovený vyššie uvedeného dňa je v súlade s predpismi pre posudzovanie OCD ramena a je vyhotovený v dvoch štandardných polohách - kraniokaudálnej a mediolaterálnej.

I confirm that the radiograph relating to the dog identified above was taken on the date above and in conformity with the provisions of the Shoulder's OCD Procedure notes and was made in two standard positions - craniocradial and mediolateral.

Podpis a pečiatka veterinárneho lekára
Veterinary surgeon's signature and stamp

Podpis majiteľa
Owner's signature

Vyhodnotenie RTG Snímku / Classification of radiographic evaluation

(Označte príslušnú možnosť / Mark the relevant)

		Celková anestézia (General Anaesthesia) Osteochondrosis ramien (Shoulders OCD)	
Ľavý ramenný kĺb Left shoulder	<input type="checkbox"/> Negatívne No signs of OCD	<input type="checkbox"/> Pozitívne OCD Positive	
Pravý ramenný kĺb Right shoulder	<input type="checkbox"/> Negatívne No signs of OCD	<input type="checkbox"/> Pozitívne OCD Positive	anestetikum (anaesthetic)
			dávka v mg.kg ⁻¹ (dose in mg.kg ⁻¹)

Vyhodnotenie bolo zhotovené dňa / The evaluation was made on: _____

Kým / By: _____ Ev.č. Snímku / X-Ray Nr.: _____

E-mail: _____